

**LIVE CONFERENCE - 28 MAGGIO 2021 ore 18:00**

# **Endometriosi del comparto centrale e laterale: diagnosi ambulatoriale ed ecografica, correlazione chirurgica anatomo-patologica**



**Renato Seracchioli  
(Bologna)**



**Carlo Alboni  
(Modena)**

## **Razionale del corso**

La patologia endometriosica spesso è oggetto di diagnosi ritardata rispetto alla comparsa dei sintomi perché le lesioni non sono sempre ben evidenziabili per un operatore non esperto. La letteratura scientifica e gli insegnamenti della pratica clinica nei centri di riferimento però possono offrire molte nozioni e trucchi per evitare la mancata diagnosi e migliorare la capacità di descrivere le sedi, le dimensioni e i rapporti di contiguità fra lesioni e visceri pelvici nel caso di endometriosi. La diagnosi e l'inquadramento ambulatoriale possono essere migliorati dalla visualizzazione "reale" dei noduli e delle strutture interessate dalla patologia. La definizione diagnostica delle localizzazioni a livello dell'area retrocervicale, dei parametri, della fossetta ovarica o di un nodulo parauretrale possono e devono essere corredate dalla possibilità di averli "visti" dal vivo nella forma reale, per poterli "visualizzare" durante l'esame ecografico e, in questo modo, definirli più precisamente. La parte chirurgica del corso sarà finalizzata esclusivamente a presentare un correlato di "realtà" alle immagini in bianco e nero dell'ecografo che rimane lo strumento principe per la diagnostica della patologia endometriosica.



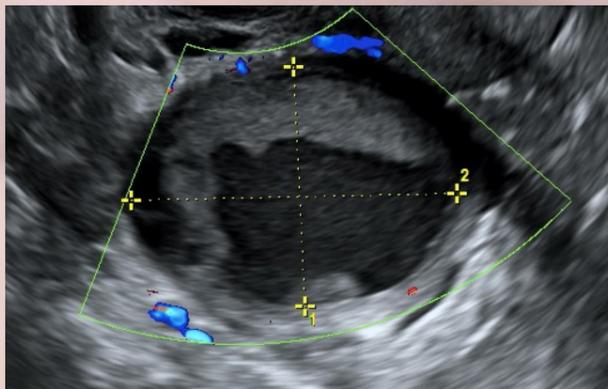

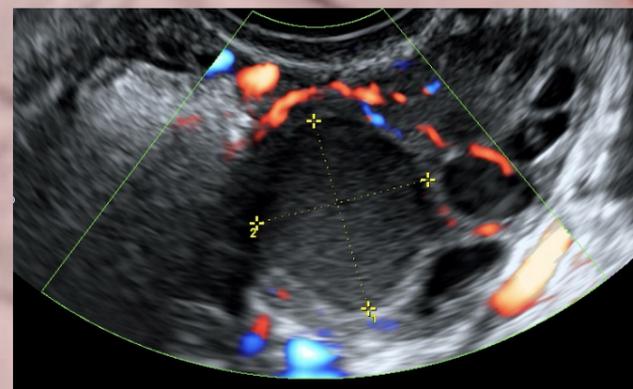

## **PROGRAMMA**

- 18.00** Endometriosi peritoneale e pseudocisti aderenziali: dove nasce la malattia. **C. Alboni (Modena)**
- 18.30** Com'è fatto l'endometrioma: diagnosi e gestione chirurgica dell'endometriosi ovarica tipica, atipica e decidualizzata. **L. De Meis (Bologna)**
- 19.00** Adenomiosi diffusa, focale e la diagnosi differenziale coi miomi. **D. Raimondo (Bologna)**
- 19.30** Trattamento medico ambulatoriale: trattiamo i sintomi, l'infiammazione e le lesioni. **M. Cannoletta (Modena)**
- 20.00** Chiusura dei lavori e discussione

**Con il contributo non condizionato di :**

# **SAVE THE DATE**

**SEGRETERIA ORGANIZZATIVA**  
Mail: [webevents4@gmail.com](mailto:webevents4@gmail.com)  
Tel. 320 303 6769



CONGRESS & COMMUNICATION

**LIVE CONFERENCE - 14 LUGLIO 2021 ore 18:00**

# Endometriosi del comparto centrale e laterale: diagnosi ambulatoriale ed ecografica, correlazione chirurgica anatomo-patologica



**Renato Seracchioli  
(Bologna)**



**Carlo Alboni  
(Modena)**

## Razionale del corso

La patologia endometriosica spesso è oggetto di diagnosi ritardata rispetto alla comparsa dei sintomi perché le lesioni non sono sempre ben evidenziabili per un operatore non esperto. La letteratura scientifica e gli insegnamenti della pratica clinica nei centri di riferimento però possono offrire molte nozioni e trucchi per evitare la mancata diagnosi e migliorare la capacità di descrivere le sedi, le dimensioni e i rapporti di contiguità fra lesioni e visceri pelvici nel caso di endometriosi. La diagnosi e l'inquadramento ambulatoriale possono essere migliorati dalla visualizzazione "reale" dei noduli e delle strutture interessate dalla patologia. La definizione diagnostica delle localizzazioni a livello dell'area retrocervicale, dei parametri, della fossetta ovarica o di un nodulo parauretrale possono e devono essere corredate dalla possibilità di averli "visti" dal vivo nella forma reale, per poterli "visualizzare" durante l'esame ecografico e, in questo modo, definirli più precisamente. La parte chirurgica del corso sarà finalizzata esclusivamente a presentare un correlato di "realtà" alle immagini in bianco e nero dell'ecografo che rimane lo strumento principe per la diagnostica della patologia endometriosica.



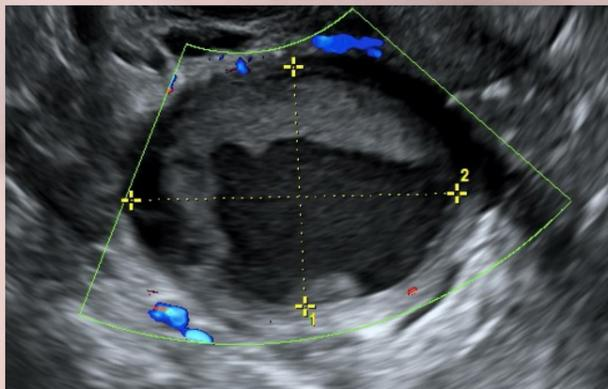

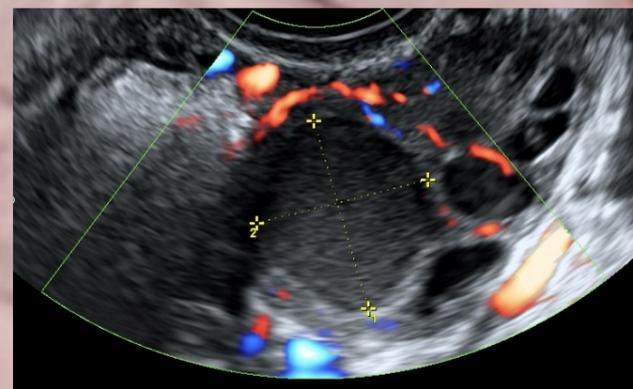

## PROGRAMMA

- 18.00 Endometriosi vescicale: tips and tricks per la diagnosi ecografica ed indicazioni al trattamento **A. Arena (Bologna)**
- 18.30 Endometriosi ureterale e parametricale: quando sospettarla e come trattarla **L. Camacho Mattos (Modena)**
- 19.00 Endometriosi di parete addominale e toracodiaframmatica: rare... ma come diagnosticarle e trattarle? **A. Farulla (Modena)**
- 19.30 Endometriosi e malattia infiammatoria pelvica: prima l'uovo o la gallina? **C. Alboni (Modena)**
- 20.00 Chiusura dei lavori e discussione

**E.C.M. :** N. 4,5 Crediti Formativi E.C.M. - Codice di riferimento evento RES n. 2112 - 322402

**PROVIDER :** MOTUS ANIMI SAS, sede legale Via Fabio Filzi n. 22 Lecce (LE), C.F e P.IVA 04187150752 Age.na.s. n. 2112

**Con il contributo non condizionato di :  
SAVE THE DATE**

**SEGRETERIA ORGANIZZATIVA**  
Mail: [webevents4@gmail.com](mailto:webevents4@gmail.com)  
Tel. 320 303 6769



CONGRESS & COMMUNICATION

**LIVE CONFERENCE - 08 OTTOBRE 2021 ore 18:00**

# Endometriosi del comparto centrale e laterale: diagnosi ambulatoriale ed ecografica, correlazione chirurgica anatomo-patologica



**Renato Seracchioli**  
(Bologna)



**Carlo Alboni**  
(Modena)

## Razionale del corso

La patologia endometriosica spesso è oggetto di diagnosi ritardata rispetto alla comparsa dei sintomi perché le lesioni non sono sempre ben evidenziabili per un operatore non esperto. La letteratura scientifica e gli insegnamenti della pratica clinica nei centri di riferimento però possono offrire molte nozioni e trucchi per evitare la mancata diagnosi e migliorare la capacità di descrivere le sedi, le dimensioni e i rapporti di contiguità fra lesioni e visceri pelvici nel caso di endometriosi. La diagnosi e l'inquadramento ambulatoriale possono essere migliorati dalla visualizzazione "reale" dei noduli e delle strutture interessate dalla patologia. La definizione diagnostica delle localizzazioni a livello dell'area retrocervicale, dei parametri, della fossetta ovarica o di un nodulo parauretrale possono e devono essere corredate dalla possibilità di averli "visti" dal vivo nella forma reale, per poterli "visualizzare" durante l'esame ecografico e, in questo modo, definirli più precisamente. La parte chirurgica del corso sarà finalizzata esclusivamente a presentare un correlato di "realtà" alle immagini in bianco e nero dell'ecografo che rimane lo strumento principe per la diagnostica della patologia endometriosica.



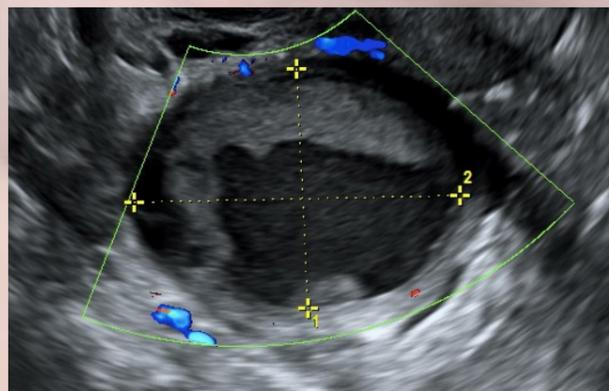

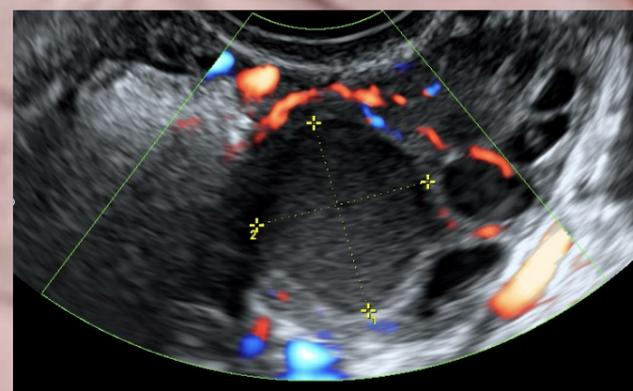

## PROGRAMMA

- 18.00** Endometriosi dei legamenti utero-sacrali e valutazione ecografica delle aderenze pelviche **L. De Meis (Bologna)**
- 18.30** Endometriosi del comparto pelvico posteriore (del basso tratto intestinale, vaginale e del setto retto-vaginale): routine diagnostica ecografica e campanelli d'allarme. **C. Alboni (Modena)**
- 19.00** Endometriosi ileo-ceco-appendicolare: quando l'endometriosi profonda diventa indicazione al trattamento urgente **G. Gaia (Modena)**
- 19.30** Inquadramento del dolore cronico da endometriosi profonda e protocolli di terapia **M. Cannoletta (Modena)**

**E.C.M. :** N. 4,5 Crediti Formativi E.C.M. - Codice di riferimento evento RES n. 2112 - XXXXXXX  
**PROVIDER :** MOTUS ANIMI SAS, sede legale Via Fabio Filzi n. 22 Lecce (LE), C.F e P.IVA 04187150752 Age.na.s. n. 2112

**Con il contributo non condizionato di :**

**SEGRETERIA ORGANIZZATIVA**  
Mail: [webevents4@gmail.com](mailto:webevents4@gmail.com)  
Tel. 320 303 6769



CONGRESS & COMMUNICATION